

Caso Clínico N° 32. M.Sc. Fernando Gómez Daza. Postgrado de Dermatología de la Universidad de Carabobo. Valencia. Venezuela

Caso clínico para diagnosticar a través de las imágenes clínicas.



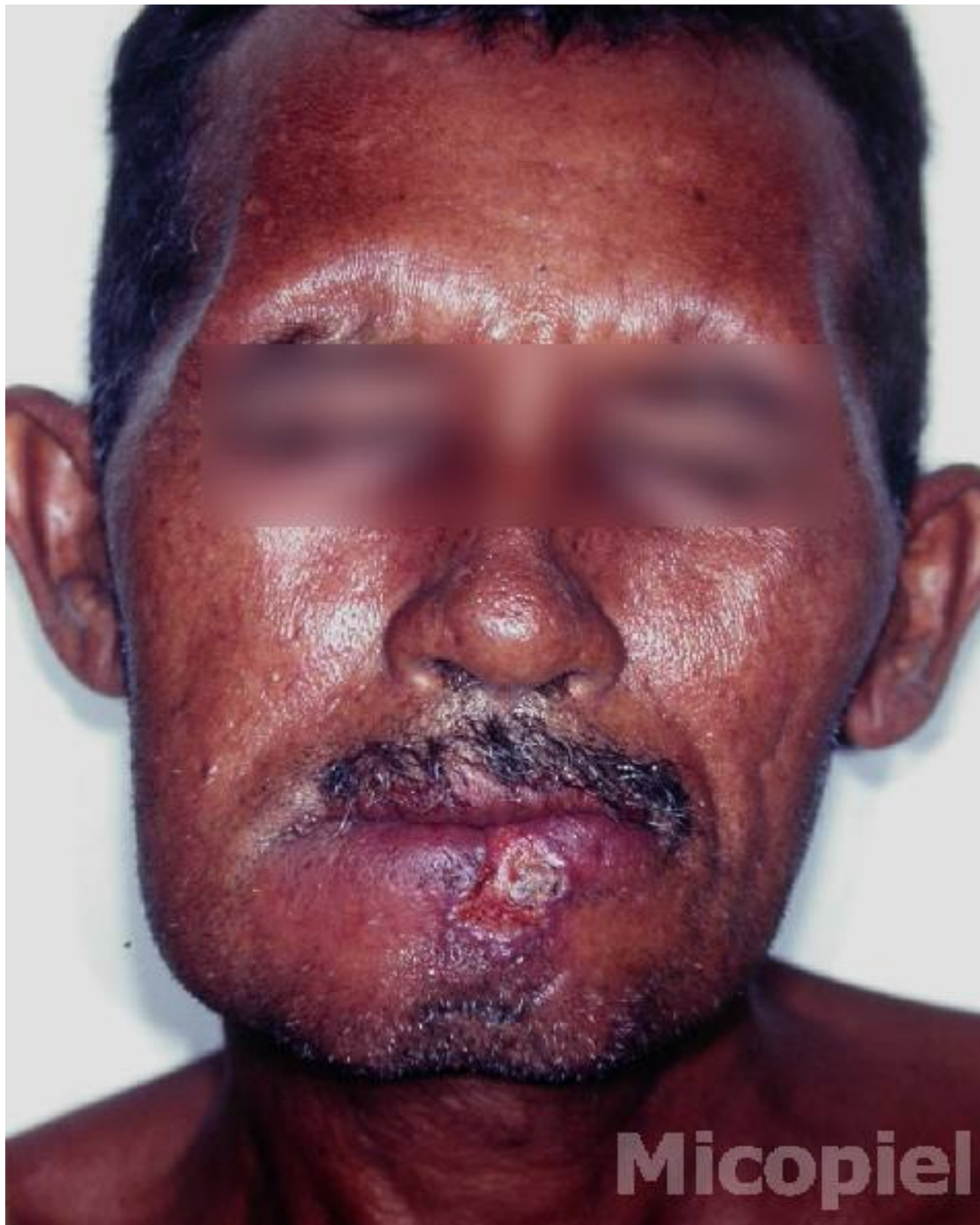

Fig. 1



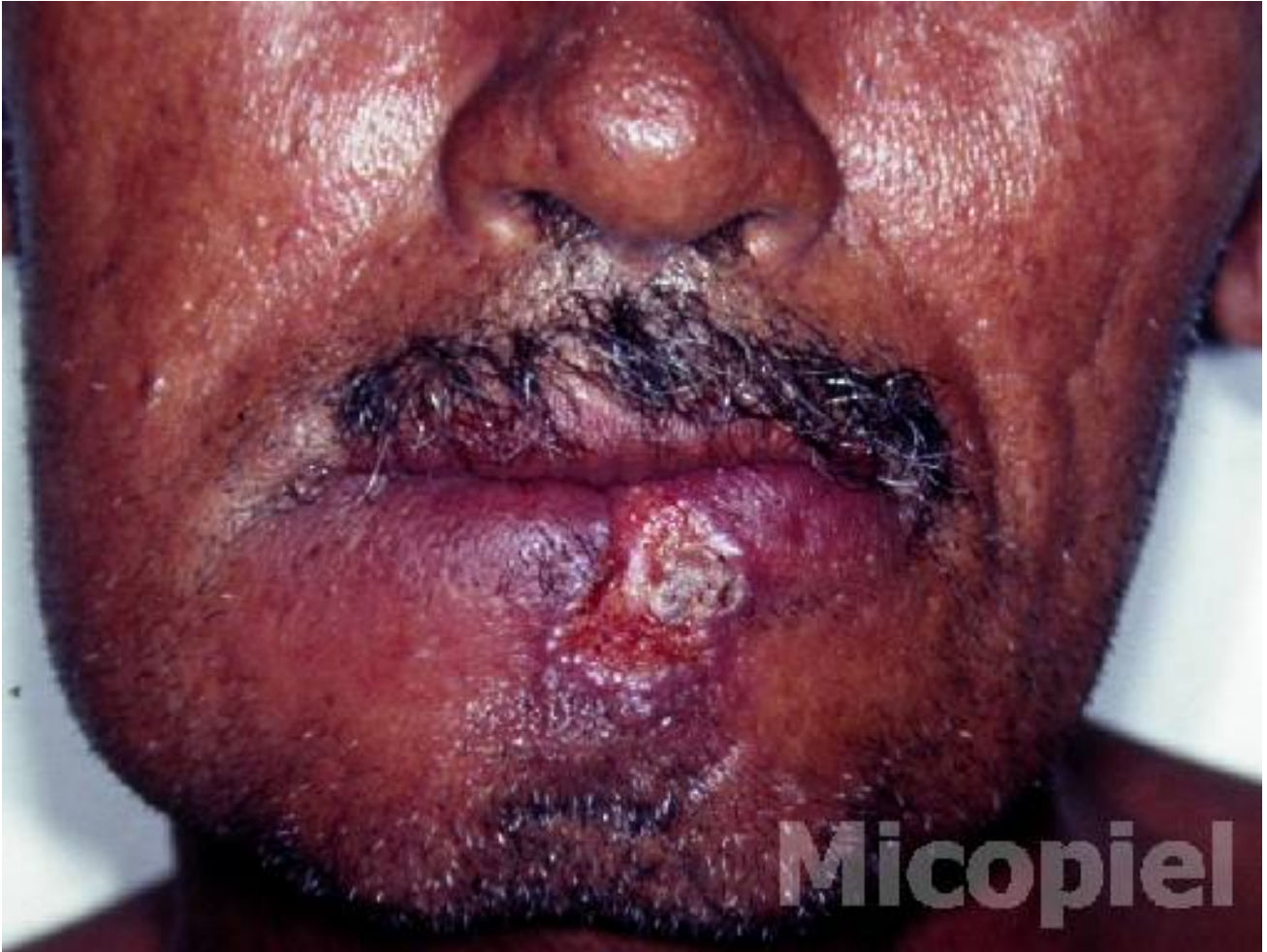

Fig. 2



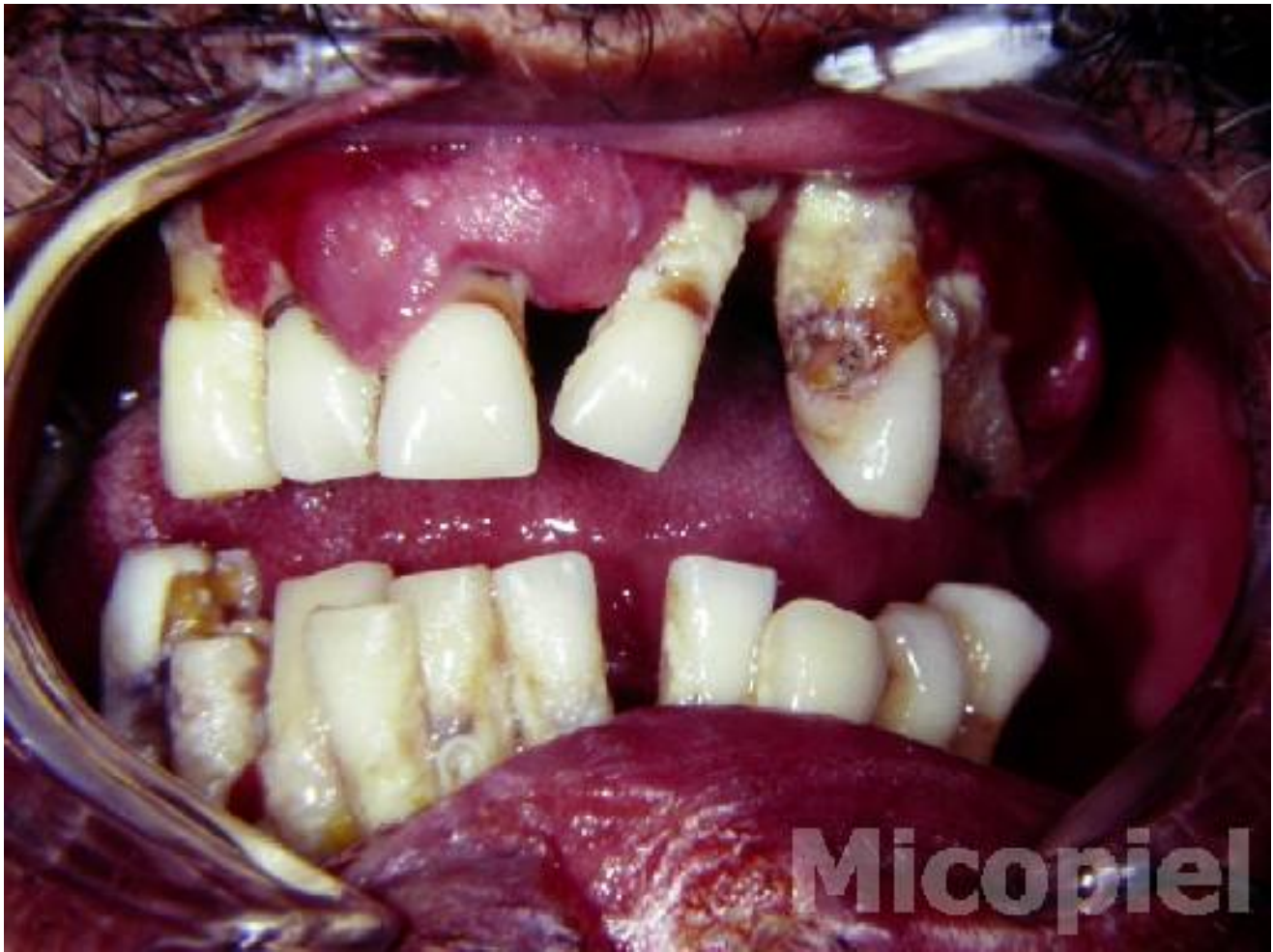

Fig. 3



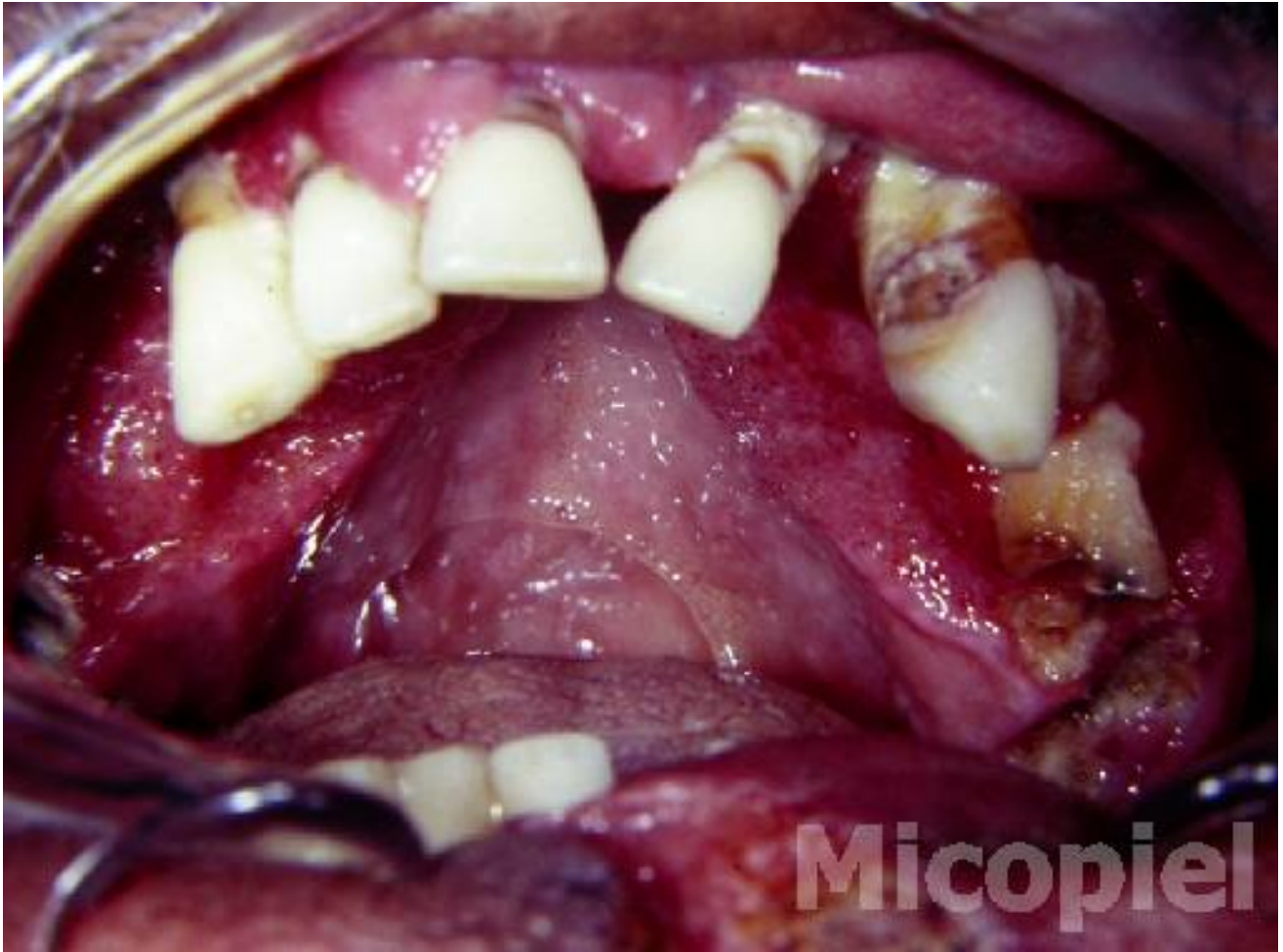

Fig. 4



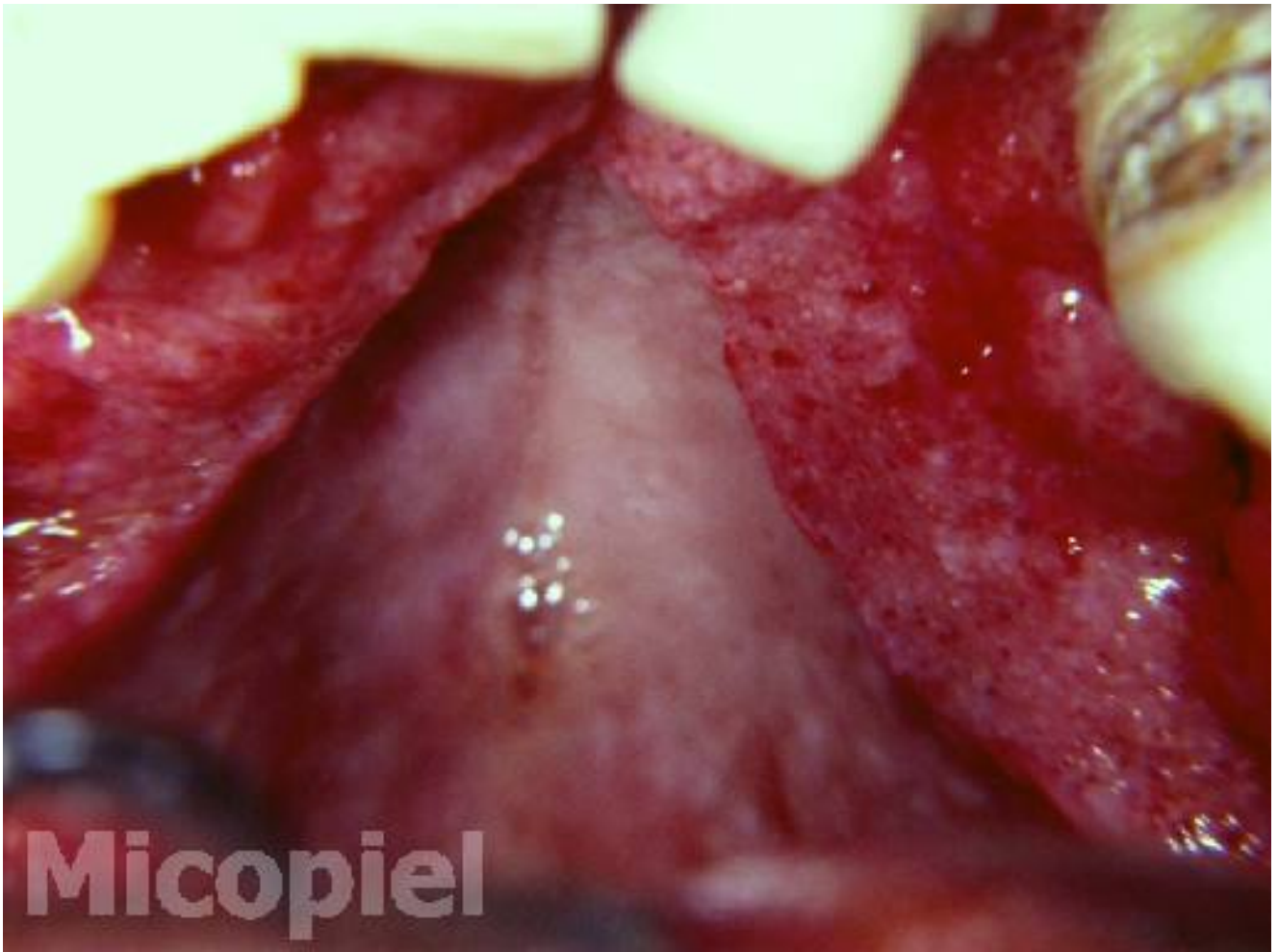

Fig. 5



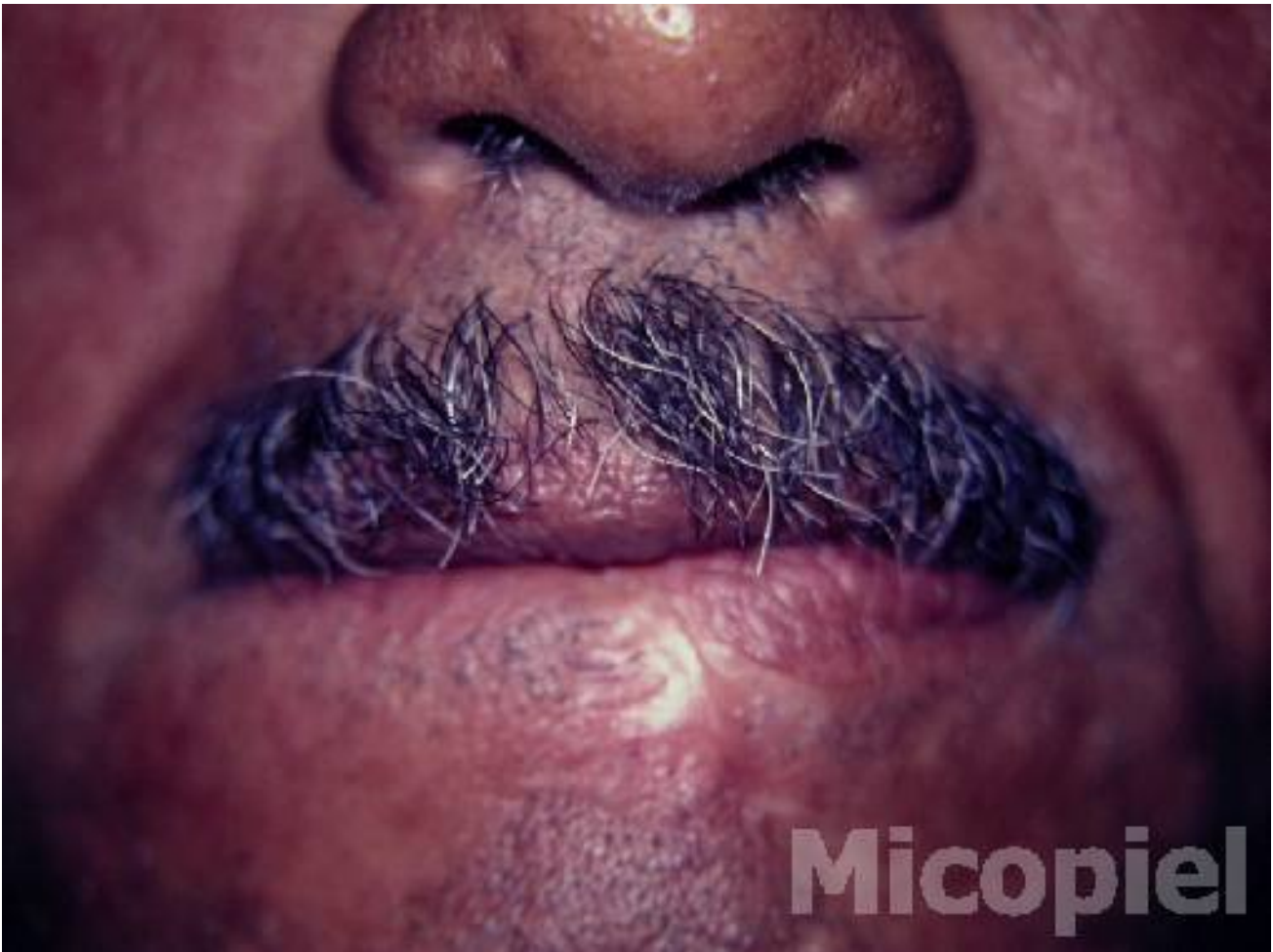

Fig. 6: Post-tratamiento

Diapositivas digitalizadas. Caso presentado previo consentimiento informado del paciente