

Eritema violáceo: Se dispone sobre las superficies extensoras de parte posterior de hombros, cuello, regiones deltoideas y porción extensoras de brazos y antebrazos (Signo del chal). El enrojecimiento de parte anterior y posterior del cuello ( Signo de la V). El compromiso de cara anterior, posterior de tronco, la nuca, hombros, y tercio superior de la espalda (signo de la capelina)



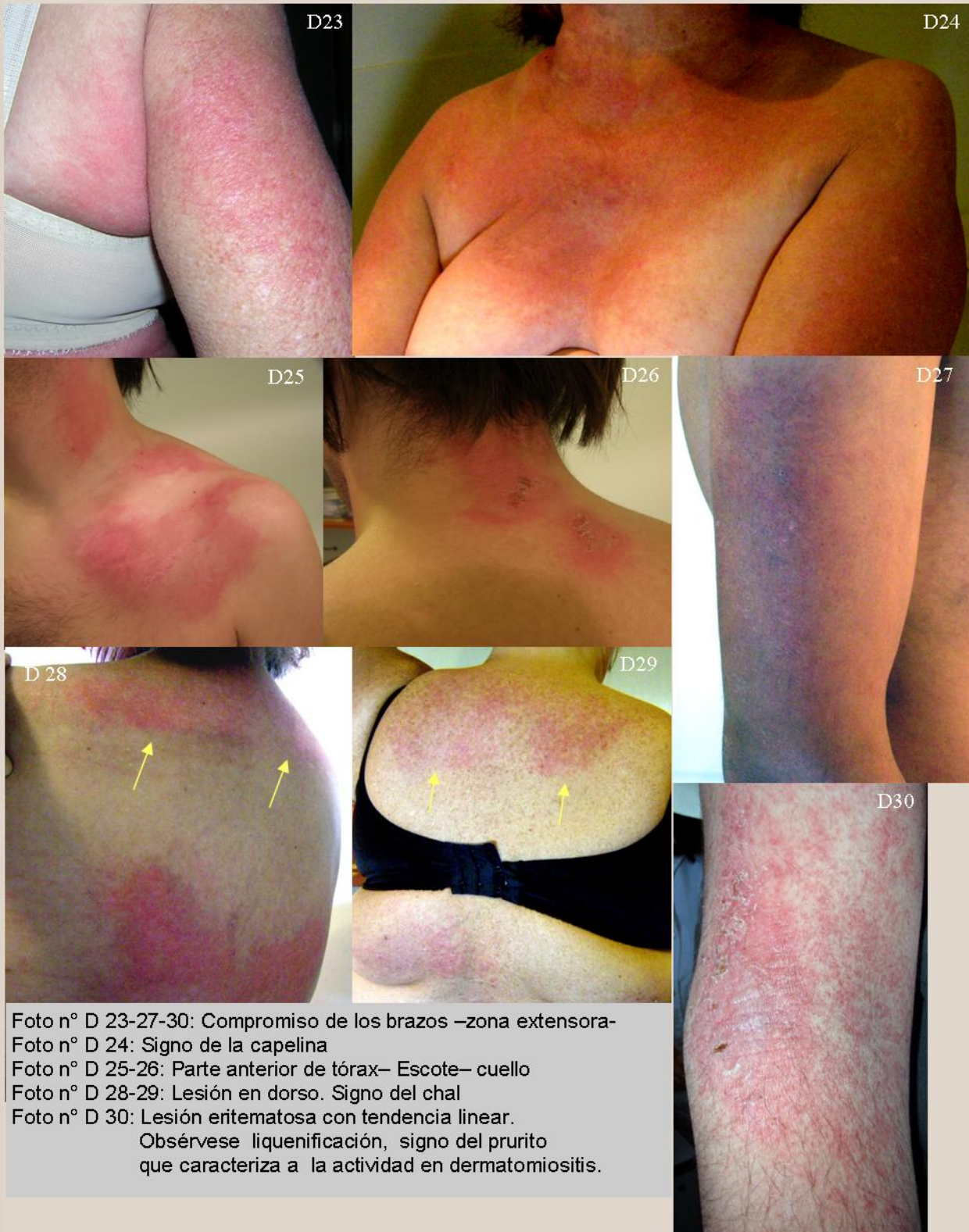

Foto n° D 23-27-30: Compromiso de los brazos –zona extensora-

Foto n° D 24: Signo de la capelina

Foto n° D 25-26: Parte anterior de tórax– Escote– cuello

Foto n° D 28-29: Lesión en dorso. Signo del chal

Foto n° D 30: Lesión eritematosa con tendencia lineal.

Obsérvese liquenificación, signo del prurito que caracteriza a la actividad en dermatomiositis.