

Los cambios en periungueo como eritema, hemorragias, telangectasia y alteraciones de la cutícula, son lesiones muy frecuentes en dermatomiositis.



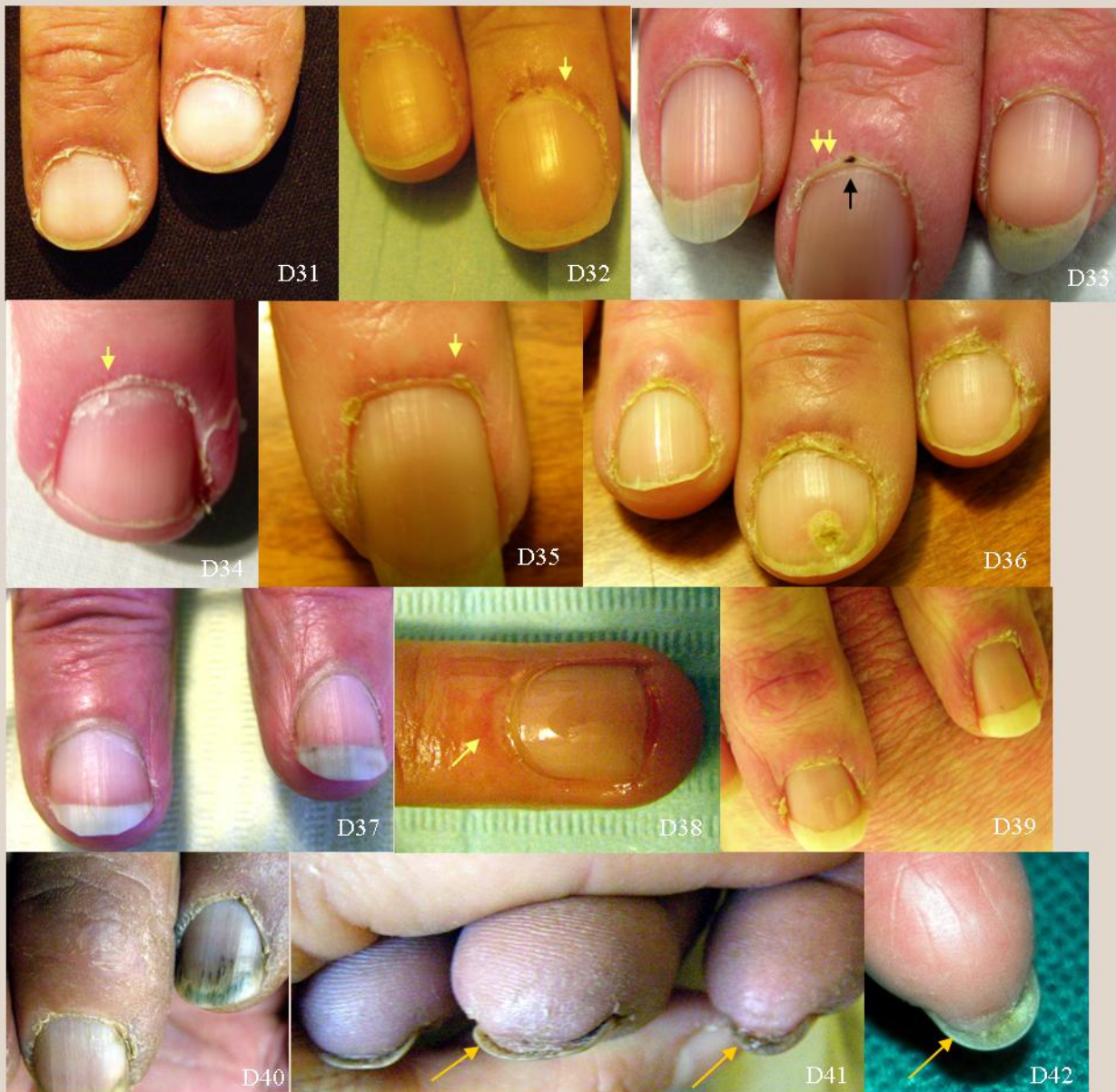

Foto n° D 33-34-35-36-39-40: Hipertrofia, exulceración y descamación cuticular.

Foto n° D 34-35-36-37-38-39: Eritema periungueal

Foto n° D 32-33-34-35-38: Telangectasias: son capilares periungueales aumentados de tamaño (flecha amarilla),

Foto n° D33: También se observa una hemorragia (flecha negra)

Foto n° D 40: Hemorragias en astilla sobre la tabla ungueal.

Foto n° D 40-41: acrocianosis

Foto n° D 41-42: Pterigion inverso –extensión distal del hiponiquio que se encuentra anclado a superficie ventral de la tabla (flecha naranja)