

Caso Clínico



Dra. Patricia Chang*

Dermatóloga*

Dra. Edlin Mayté Lizama Auyón

Hospital General Enfermedades, IGSS

Caso Clínico

- Paciente
- Masculino
- Edad: 80 años
- A. fam neg
- Personales: trauma lóbulo oreja x accidente carro
- Ingresado por neumonía





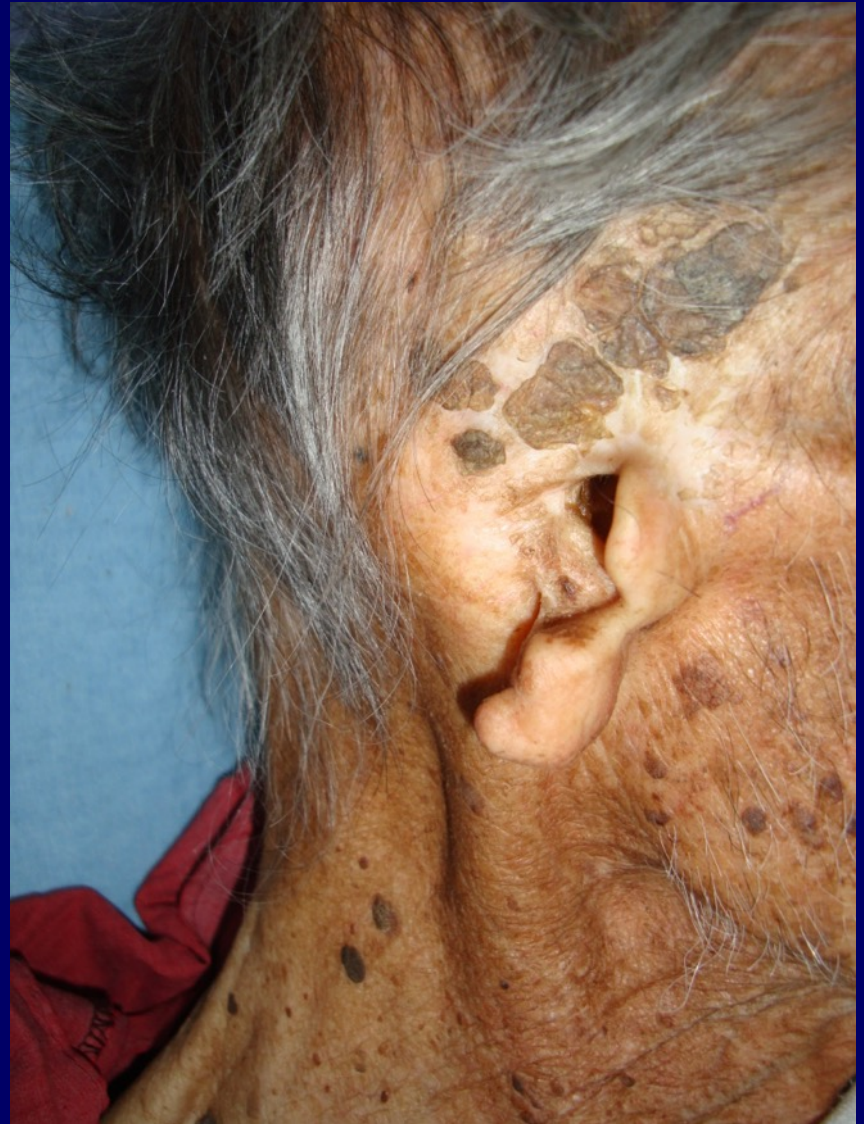

¿ Posibilidades Diagnósticas?



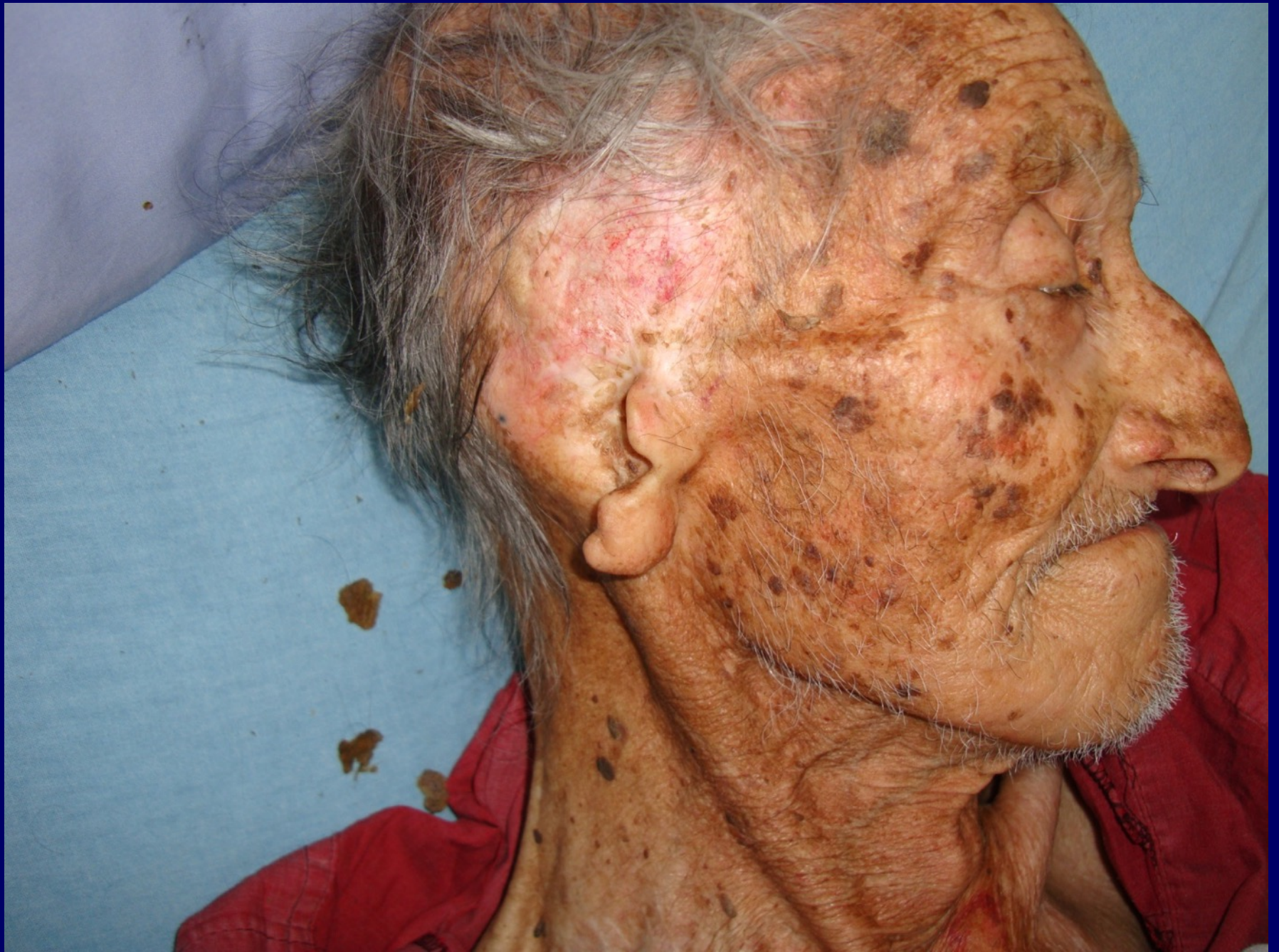

Dermatosis Neglecta

Epidemiología:

- Dermatosis benigna
- Relacionada ansiedad
- Pacientes psiquiátricos
- Niños y adolescentes (Terra firma forme)
- Adultos (Dermatosis neglecta)

Etiología:

- Causa desconocida
- Acumulación de sebo, sudor, corneocitos en zonas con rutina de higiene disminuidas.
(DN)
- Retraso en maduración de queratinocitos con retención de melanina
(TFF)

Manifestaciones clínicas:

- Placas hiperpigmentadas
- Color marrón
- Adherentes
- Superficie discretamente papilomatosa
- Aspecto sucio

Dermatosis Neglecta

Localización:

- Cuello
- Tronco
- Hombros
- Flancos
- Zona umbilical

Diagnóstico:

- Clínico

Tratamiento:

- Torunda con alcohol etílico o isopropílico al 70%



Gracias